

RESSECÇÃO DE SARCÓIDE E IMPLANTE AUTÓLOGO EM EQUINO: RELATO DE CASO.



ALVES, Douglas Ribeiro Alves; REIMCHE, Maiara Reimche; LOPES, Larissa da Silva Lopes; OLIVEIRA, Kássius Silva de Oliveira.
*kassius_oliveira@hotmail.com FONTOURA, Vitória Maria

DA ROSA, Loreane Rosa; MACHADO, Felipe Lemos;
SIMÕES, Michele Scholant; BIANCHI, Eloisa

¹Discentes do Curso de Medicina Veterinária, Nível 5 2025/1 - Faculdade IDEAU – Bagé/RS.

²Docentes do Curso de Medicina Veterinária, Nível 5 2025/1 - Faculdade IDEAU – Bagé/RS.



INTRODUÇÃO

O presente trabalho visa a importância do manejo e tratamento utilizado pelos discentes do curso de medicina veterinária para o tratamento do sarcoide equino, para uma melhor abordagem no diagnóstico desta neoplasia. Se dá pela associação de agentes infecciosos do Papilomavírus Bovino (BPV)

OBJETIVO

Acompanhar a remoção cirúrgica de um tumor benigno em um equino, visando obter o conhecimento sob o procedimento cirúrgico, possíveis causas, tratamento, controle e prevenção.

MATERIAL E MÉTODOS

No dia 23 de março de 2025, os discentes do curso de veterinária acompanhados pela médica veterinária Caroline Ferreira foram chamados para realizar um atendimento de um equino fêmea da raça Crioula com aproximadamente 400 Kg, com uma massa tumoral no membro esquerdo, no Centro de Treinamento La Mansa, localizado no município de Bagé - RS.

Figura 1: Égua em posição de estação para realização do exame físico.

Fonte: OLIVEIRA, K. Centro de Treinamento La Mansa, Bagé-RS, 2025.

RESULTADOS E DISCUSSÃO

O equino apresentou uma suspeita de tumor sarcoide devido ao histórico da propriedade e a outros casos semelhantes que já ocorreram com o mesmo animal. No entanto, é importante destacar que essa suspeita não foi confirmada de forma definitiva, pois o proprietário não realizou o exame histopatológico necessário para um diagnóstico preciso. Assim, embora haja indícios que possam sugerir a presença de um tumor, sem a confirmação laboratorial, porém segundo a literatura, os sinais e características da massa tumoral representam um tumor sarcoide, conforme a imagem mostra.

Figura 2: Massa Tumoral.



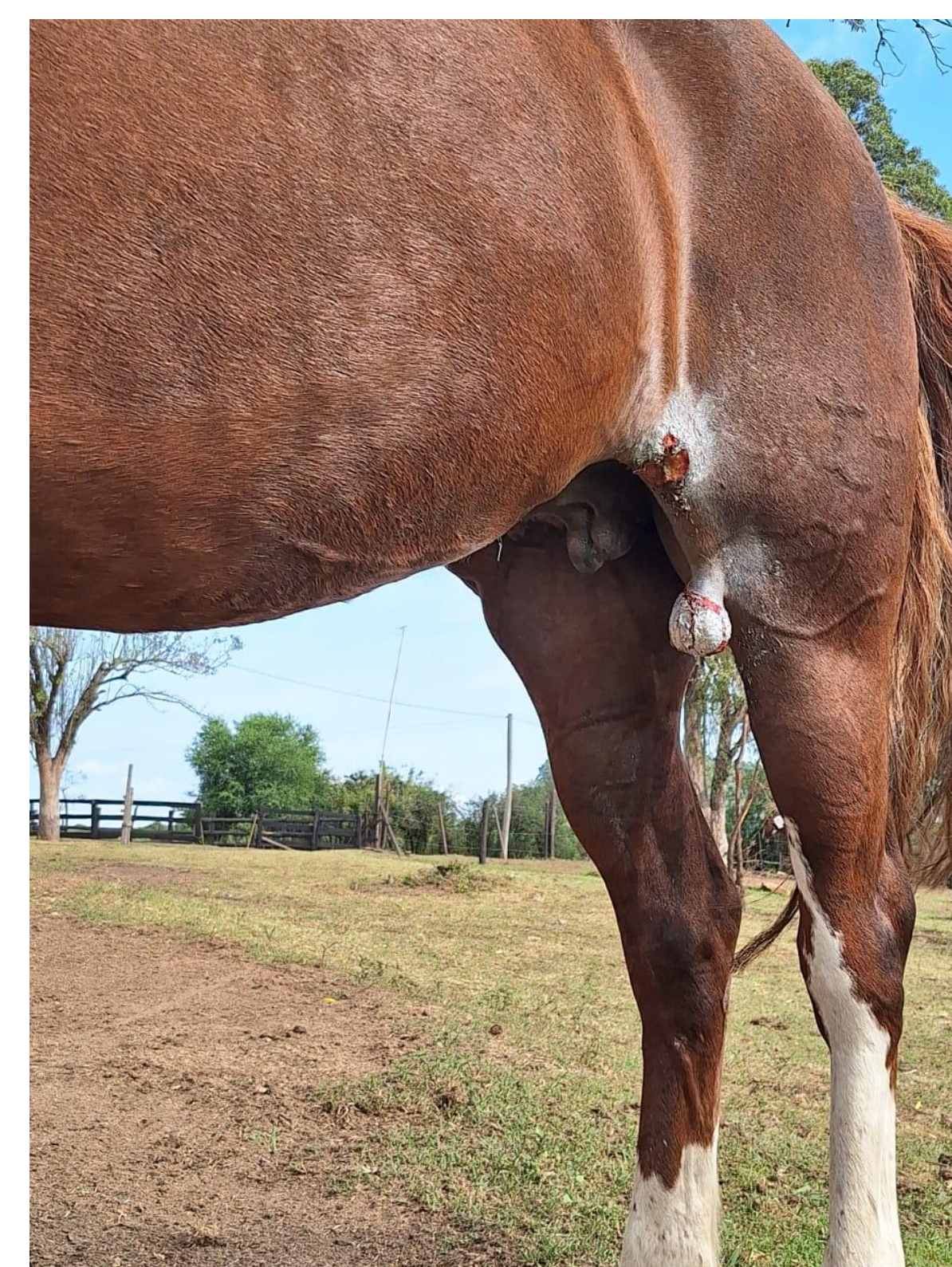

Fonte: OLIVEIRA, K. Centro de Treinamento La Mansa, Bagé-RS, 2025.

CONCLUSÃO

Em resumo, a equipe demonstrou grande competência e dedicação ao realizar o procedimento com sucesso. A experiência e o cuidado durante toda a intervenção foram essenciais para garantir um resultado positivo. É sempre gratificante ver o esforço da equipe refletido em um desfecho favorável, especialmente quando o paciente, neste caso o equino, reage bem ao pós-operatório.