

RELATO DE CASO: FIBROSSARCOMA EM CANINO

PEREIRA, Amanda ¹; PINTO, Bibiana Caon¹; OLIVEIRA, Jéssica; MOLINA, Natasha¹

LEMOS, Felipe Machado² SIMÕES, Michele da Rosa Scholant² BIANCHI, Eloisa²; ROSA, Loreane da Rosa².

1 Discentes do Curso de Medicina Veterinária, Nível 7 2025/1- Faculdade IDEAU – Bagé/RS.

2 Docentes do Curso de Medicina Veterinária, Nível 7 2025/1 - Faculdade IDEAU – Bagé/RS.



INTRODUÇÃO

O fibrossarcoma é um tumor maligno de origem mesenquimal, composto por fibroblastos que produzem colágeno em excesso. Em cães, é agressivo localmente e apresenta alta chance de recidiva após cirurgia, especialmente na cavidade oral. O tratamento principal é a remoção cirúrgica ampla, podendo ser complementado com radioterapia, quimioterapia, imunoterapia ou eletroquimioterapia..

OBJETIVO

Relatar o caso clínico de um cão diagnosticado com fibrossarcoma oral de comportamento agressivo, abordando o diagnóstico, tratamento cirúrgico e evolução clínica, que culminou na indicação de eutanásia devido à progressão da doença.

MATERIAL E MÉTODOS

Ordem cronológica dos procedimentos realizados:



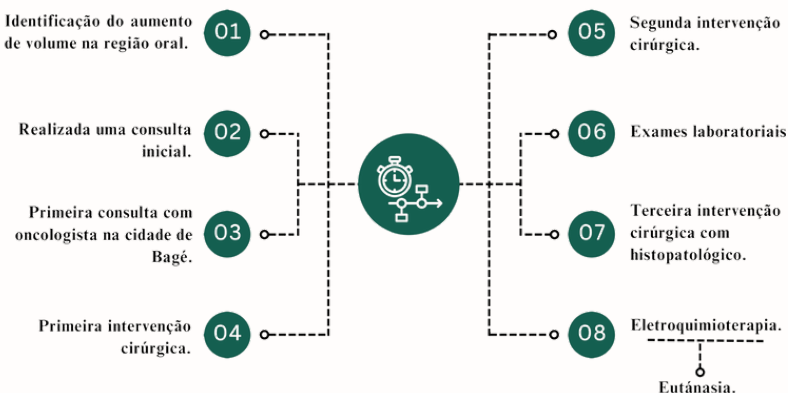

CONCLUSÃO

O caso evidencia a agressividade e alta taxa de recidiva do fibrossarcoma gengival em cães, especialmente em áreas de difícil acesso cirúrgico. A eletroquimioterapia mostrou-se uma alternativa paliativa, porém sem controle tumoral duradouro. O desfecho reforça a importância do diagnóstico precoce, da biópsia prévia à cirurgia e do planejamento adequado das margens de ressecção.

Figura 1: Fibrossarcoma na região oral de um cão.



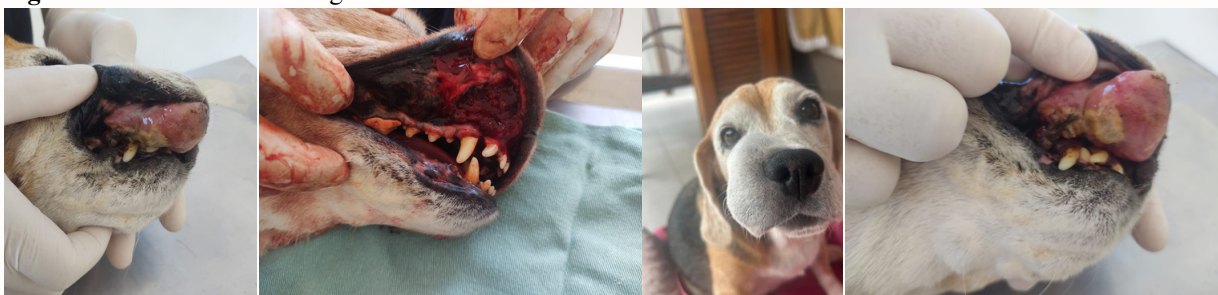

Fonte: Teixeira, Francine de Souza 2024 Bagé-RS.