

Alterações dos membros torácicos em equino atleta

CITOULA, Daniela¹ MATTOS, Matheus¹ SILVEIRA, Milena¹ SARTORI, Alessandra¹ SCHIMIESCKI, Jose Nicolas¹ VALLS, Micaela¹
nicolas-schmiescki@hotmail.com

OTTE, Marina², ROSSATO, Andressa Dutra Piovesan², AGUIAR, Plinio², BIANCHI, Eloisa²

¹Acadêmicos do Curso de Medicina Veterinária da Faculdade IDEAU

²Professor (a) do Curso de Medicina Veterinária da Faculdade IDEAU



INTRODUÇÃO

Foi utilizado um equino macho, com nome Fuego Lento del Camino, com 13 anos, corredor de enduro (prova oficial da abccc), foi realizado um exame físico e ultrassonografico na cidade de Acegua-RS no dia 25/10/2021. Através dos estudos entende-se que os animais atletas tem uma maior predisposição a desenvolver doenças do aparelho locomotor, entre elas a desmíte e a osteoartrite, originadas muitas vezes do esforço gerado pela atividade esportiva.

OBJETIVO

O principal objetivo desse estudo científico foi realizar o acompanhamento de um equino crioulo atleta no aspecto locomotor, utilizando ferramentas como exame físico, anamnese e exames complementares, a fim de entender as principais lesões observadas nos animais de esporte.

MATERIAL E MÉTODOS

EXAME FÍSICO

ANAMNESE

ULTRASSOM



INFILTRAÇÃO NA
ARTICULAÇÃO
METACARPO
FALANGEANA



FECHAMENTO PARA
NÃO HAVER
CONTAMINAÇÃO



RESULTADOS E DISCUSSÃO

A partir da análise feita através do ultrassom, foram identificados inserção do ligamento suspensório (entesopatia, figura 1), rama lateral (normal), rama medial (sesamoide com reações ósseas, figura 2), inserção do ligamento colateral do terceiro metacarpiano (entesopatia e reações ósseas, figura 3), Esclerose na cartilagem articular, côndilo medial, articulação metacarpo falangeana (figura 4). Cara articular, terceiro metacarpiano (aumento de volume dos tecidos moles, lado media, figura 5).



Figura 1



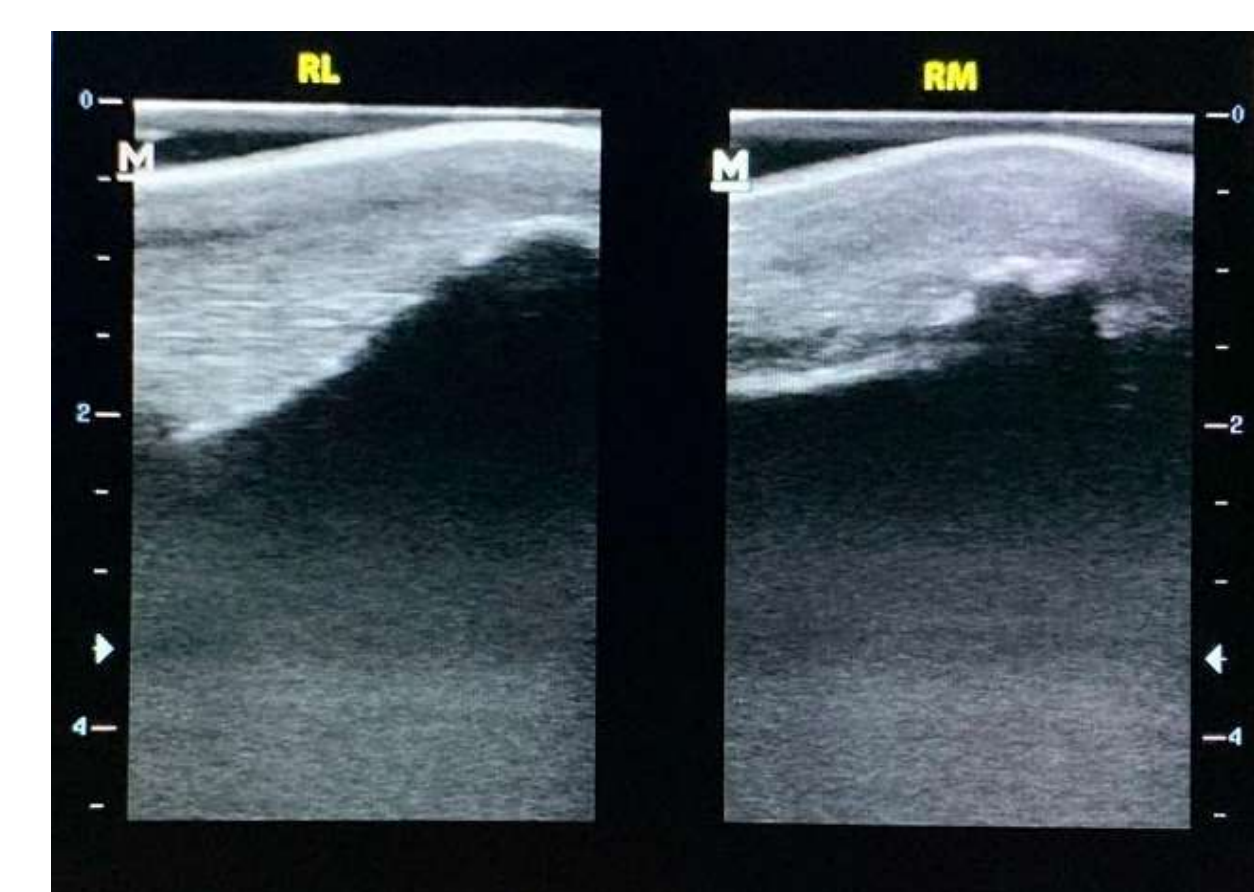

Figura 2



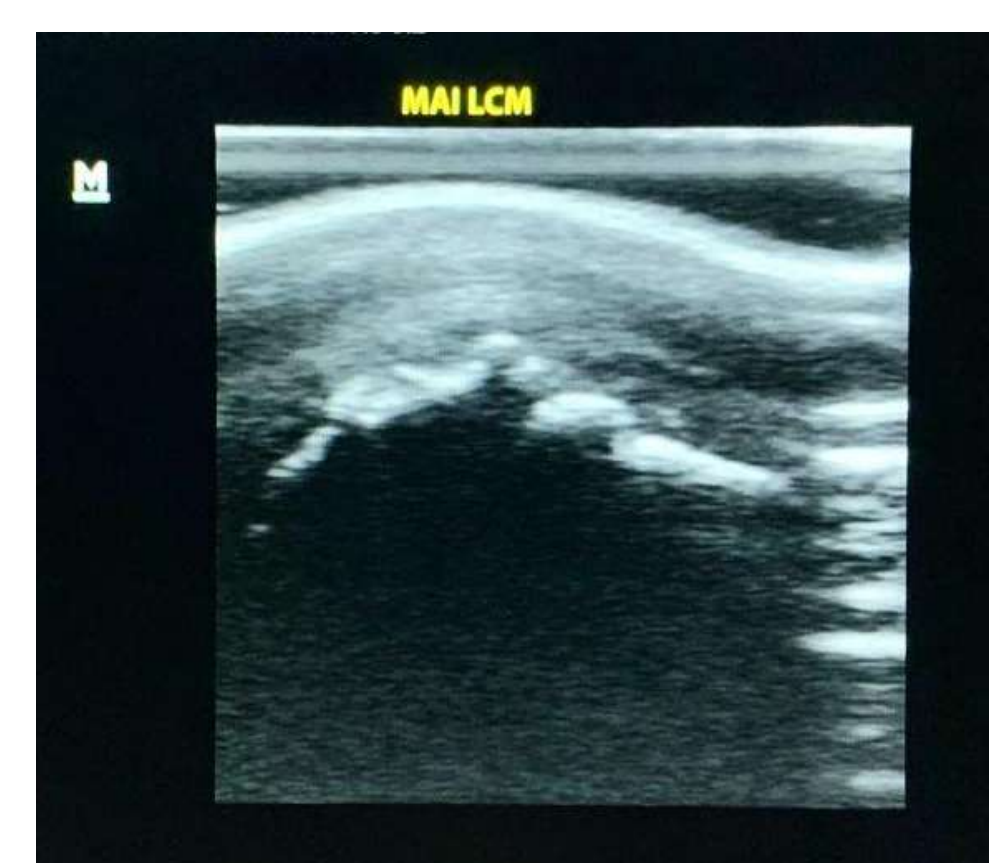

Figura 3



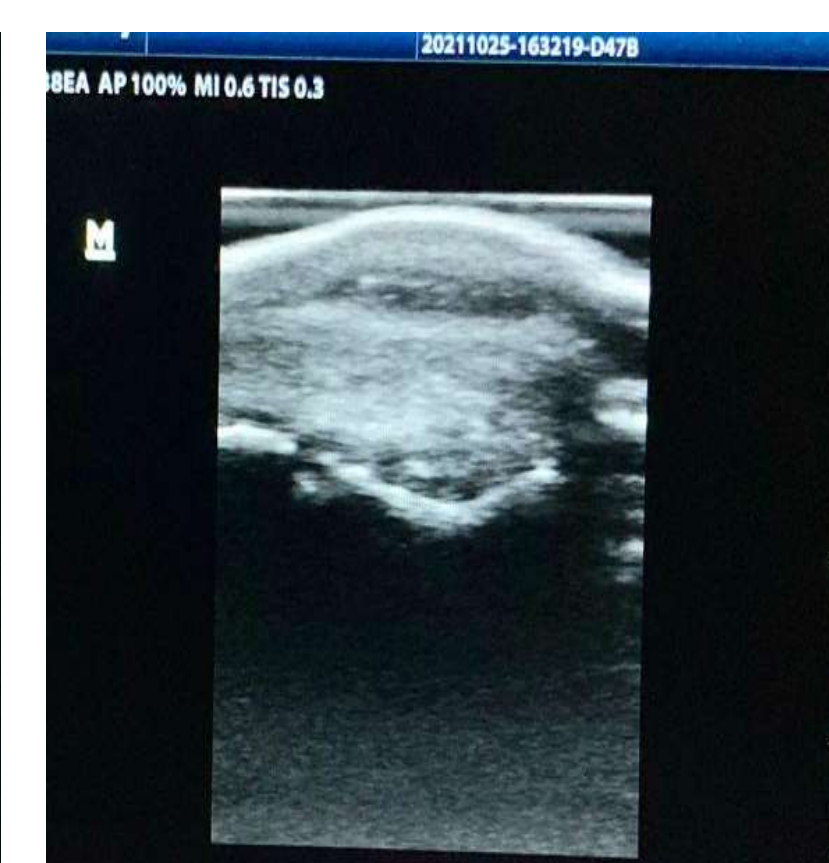

Figura 4

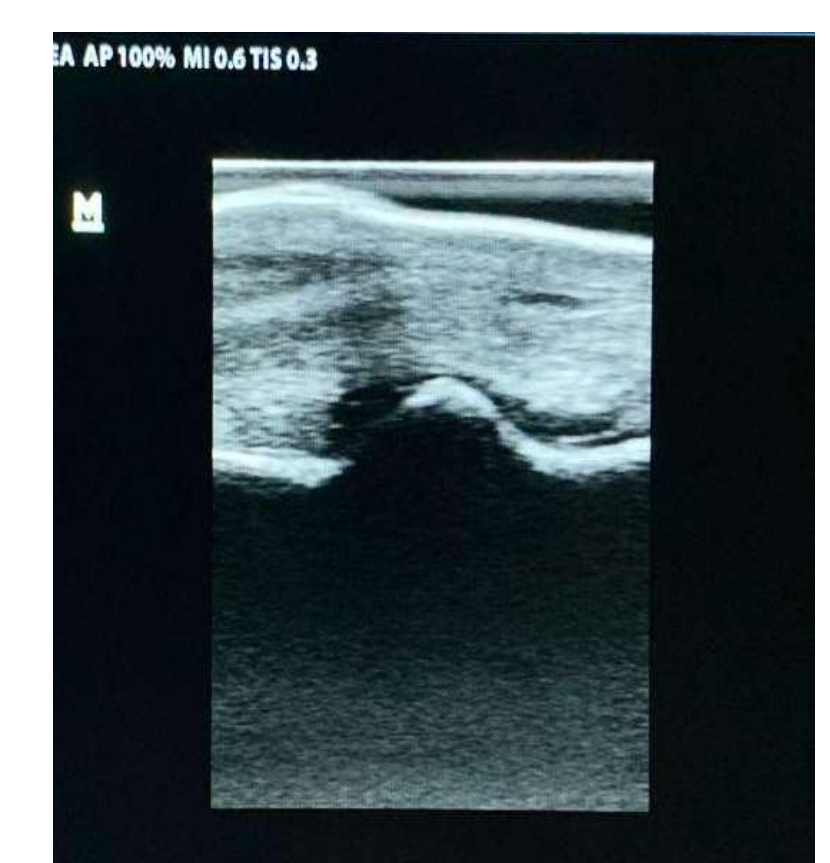

Figura 5

CONCLUSÃO

Com os resultados obtidos neste trabalho, mostraram que de acordo com vários autores, as doenças osteoarticulares em equinos atletas são frequentes, de difícil diagnóstico e requerem um acompanhamento eficaz no que se diz respeito. Conclui-se que foi efetivo o tratamento realizado a base de infiltração com flucortan um anti-inflamatório indicado para glicoticoterapia, sendo orientado repouso.