

ABORDAGEM CLÍNICA E CIRÚRGICA DE COLAPSO TRAQUEAL EM UM CÃO



BAUMHARDT, A.1*; DUTRA, M.1; ESTEVES, M.1; LOPES, T.1.
*amandabaumhardt@hotmail.com
BIANCHI, E.2; OTTE, M²; OLIVEIRA, P.2; TEIXEIRA, B.2.

1 Acadêmicos do Curso de Medicina Veterinária da Faculdade IDEAU
2 Professor (a) do Curso de Medicina Veterinária da Faculdade IDEAU



INTRODUÇÃO

O colapso traqueal é definido como uma obstrução parcial das vias aéreas dos cães. O cão passa a ter dificuldade de levar ar para dentro e fora da traqueia e pulmões durante o processo de respiração.

O presente trabalho teve como objetivo a resolução de um caso clínico referente a cachorro de 9 anos com suspeita de colapso traqueal.

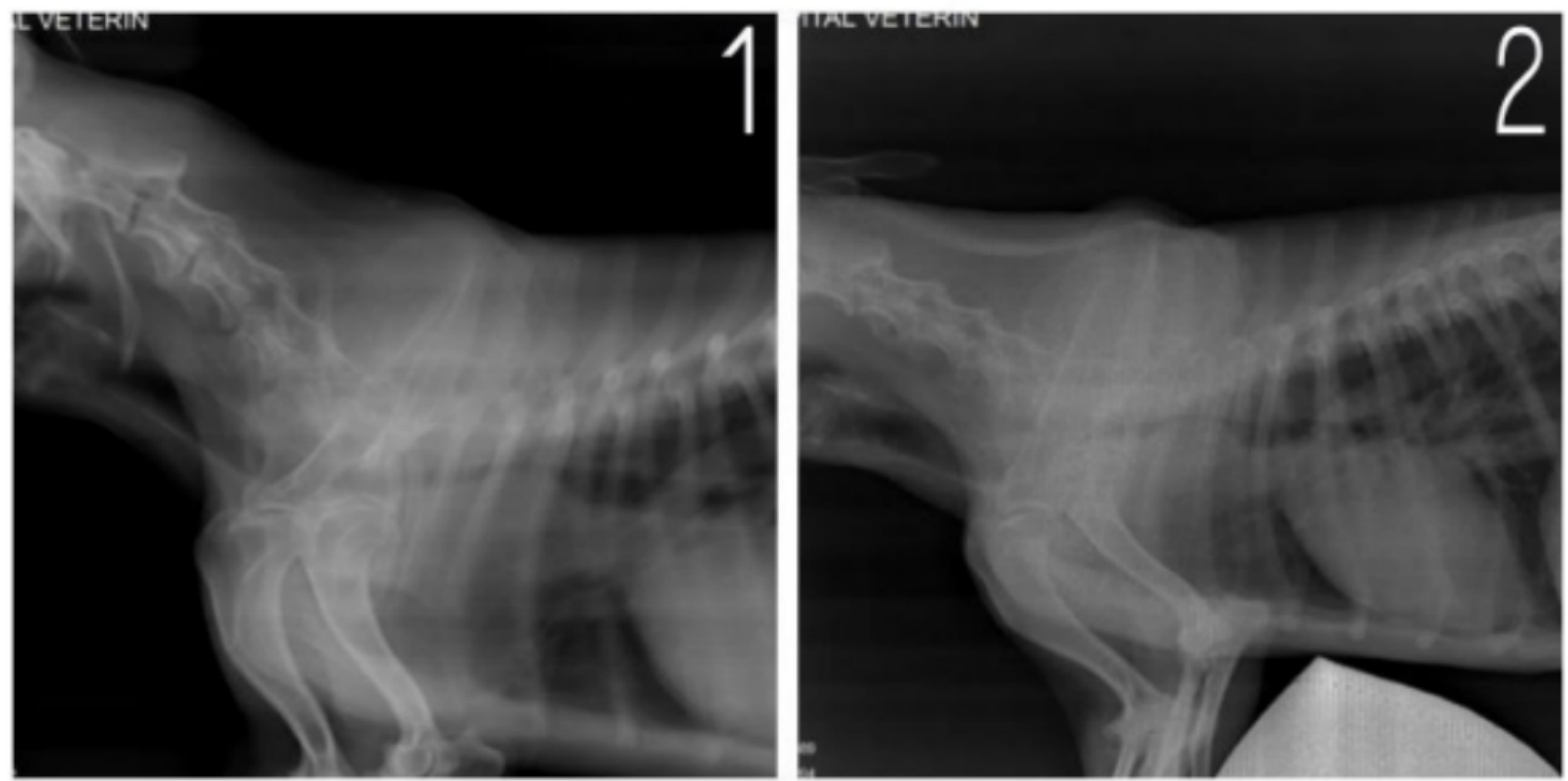

Figura 1: 1 - Primeira radiografia realizada no animal, onde nota-se colabamento na traqueia, grau III. 2 - Segunda radiografia torácica realizada no animal um mês após início do tratamento, onde nota-se estreitamento traqueal grau IV. Foto: Dutra, M., 2019. Hospital Veterinário São Francisco, Bagé, RS.

MATERIAL E METODOS



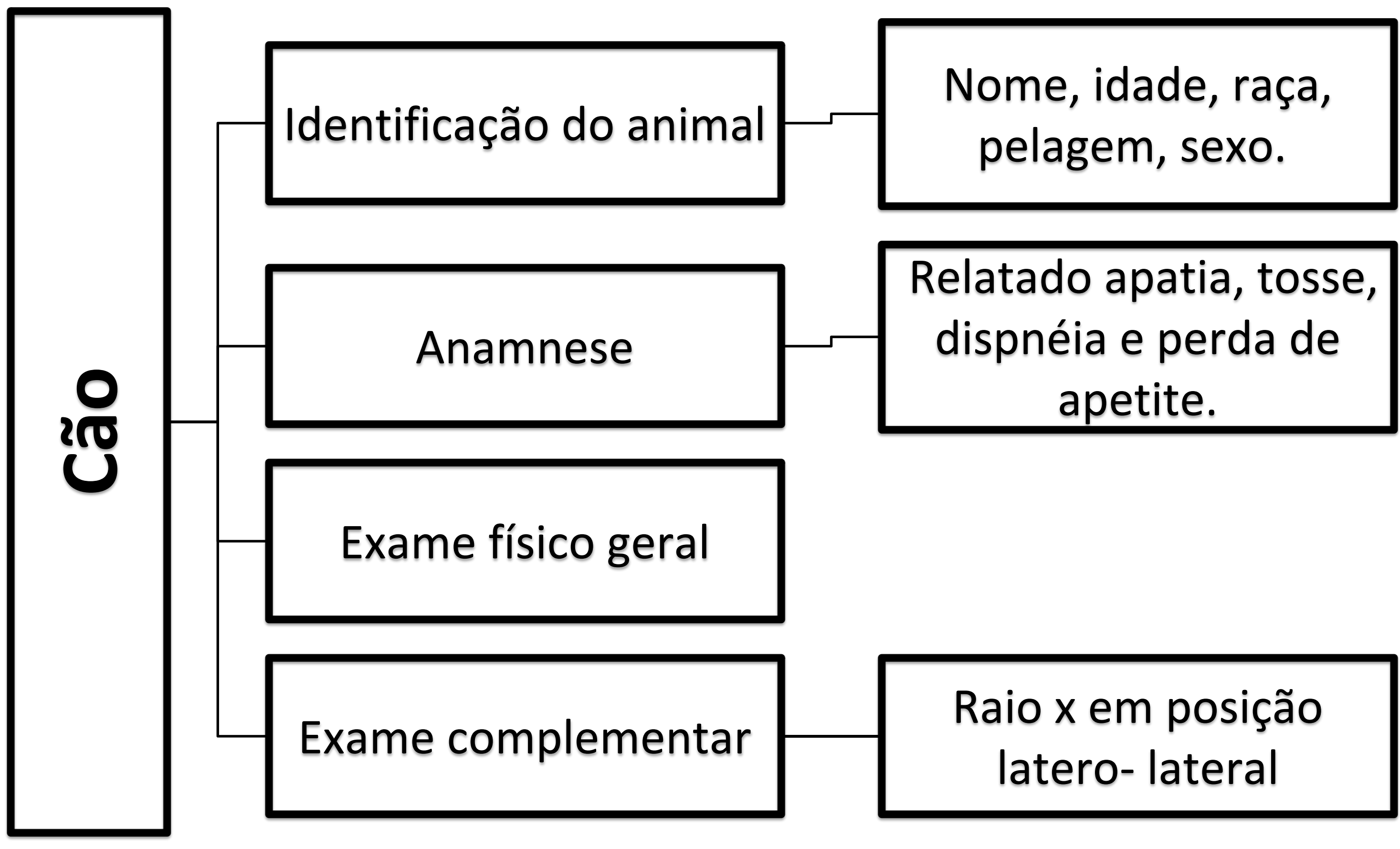

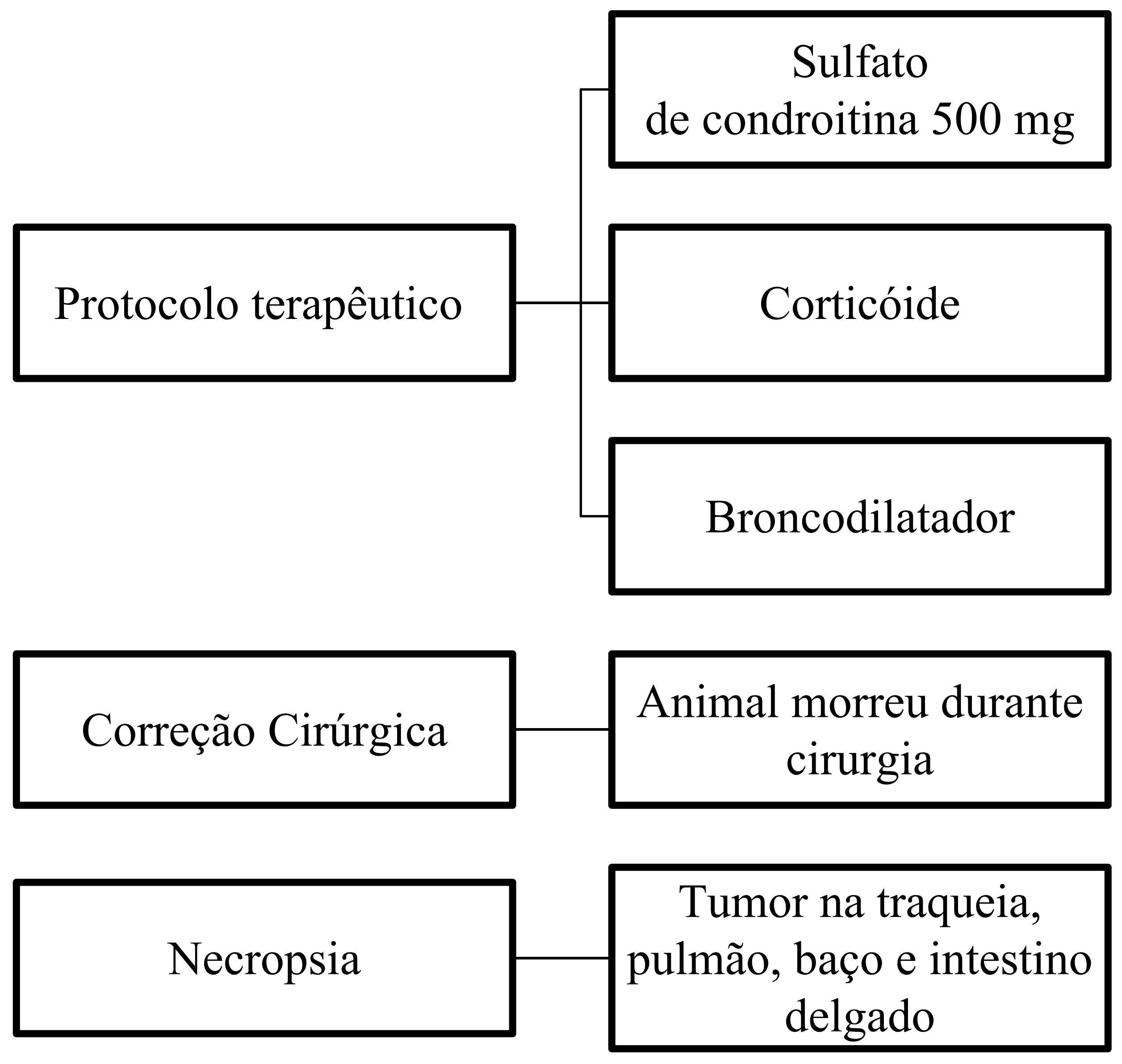

RESULTADOS E DISCUSSÕES

A partir dos sintomas, análise clínica e imagens do raio X, foi constatado que o cão apresentava colapso traqueal por uma massa compressor no local.

CONCLUSÃO

Concluimos que o método de radiografia para o diagnóstico de colapso traqueal, mostrou-se eficiente, prático e seguro. Todavia, o prognóstico da doença é bem reservado e que o sucesso do tratamento vai depender do grau de comprometimento do colapso e dos sinais clínicos do animal.